

# CASTRAZIONE DEL CAVALLO

## IMMAGINI SCATTATE DURANTE LA PROCEDURA CHIRURGICA



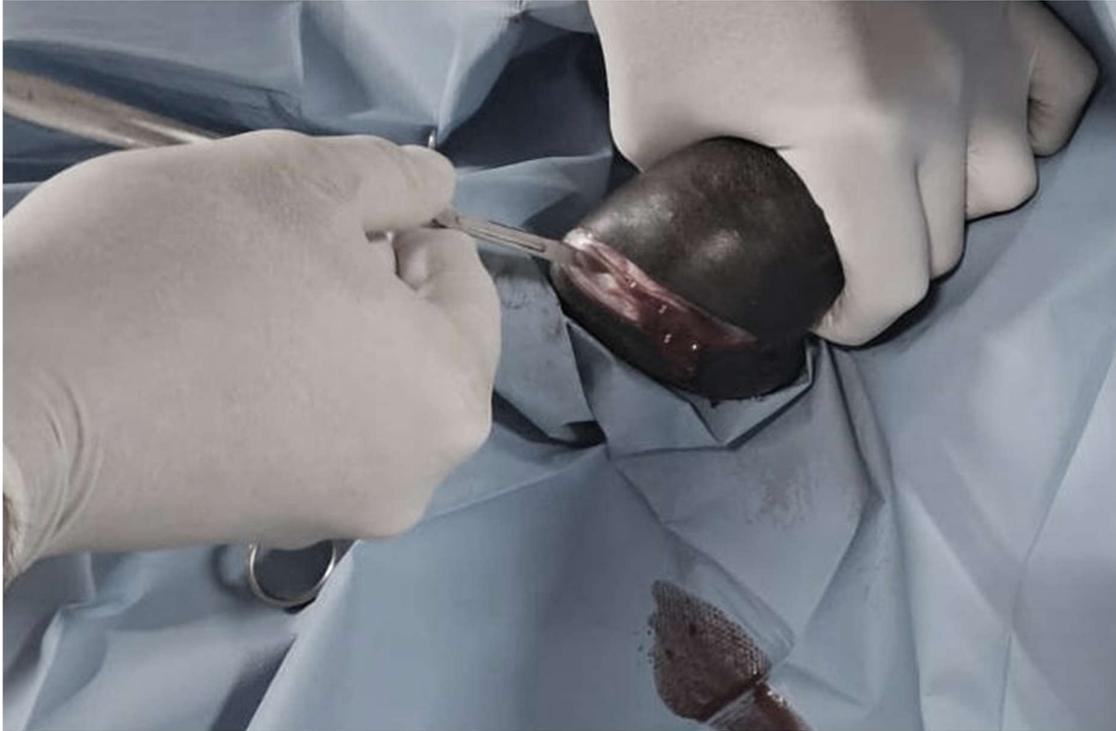

*Figura 1: Incisione della cute e del sottocute e della tunica vaginale*



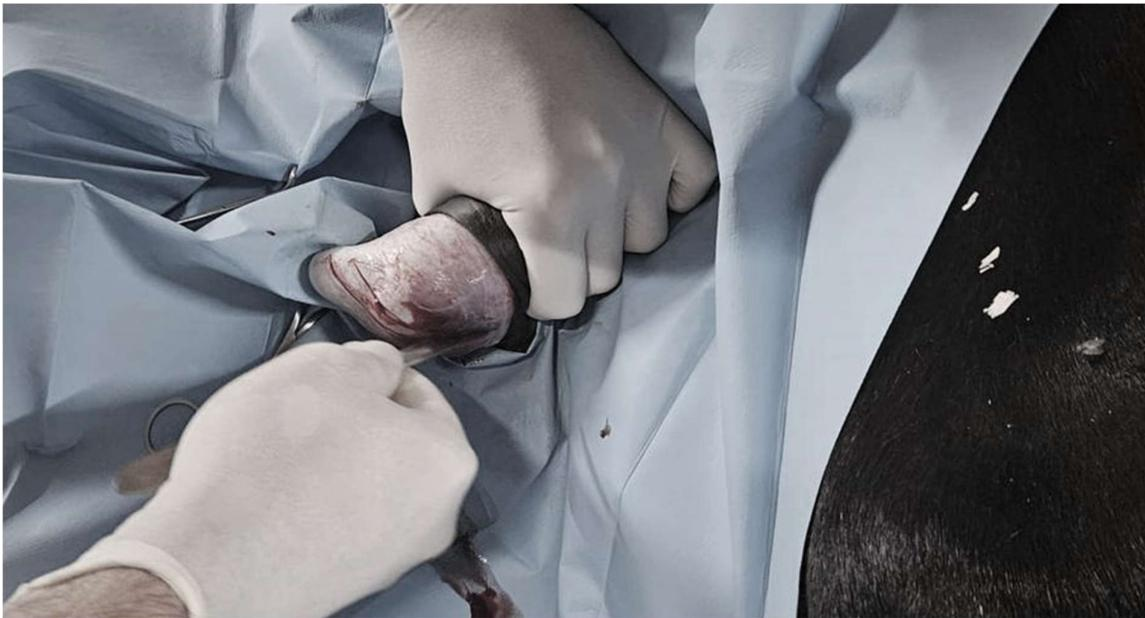

*Figura 2: Estroflessione del testicolo ancora avvolto nella tunica vaginale*



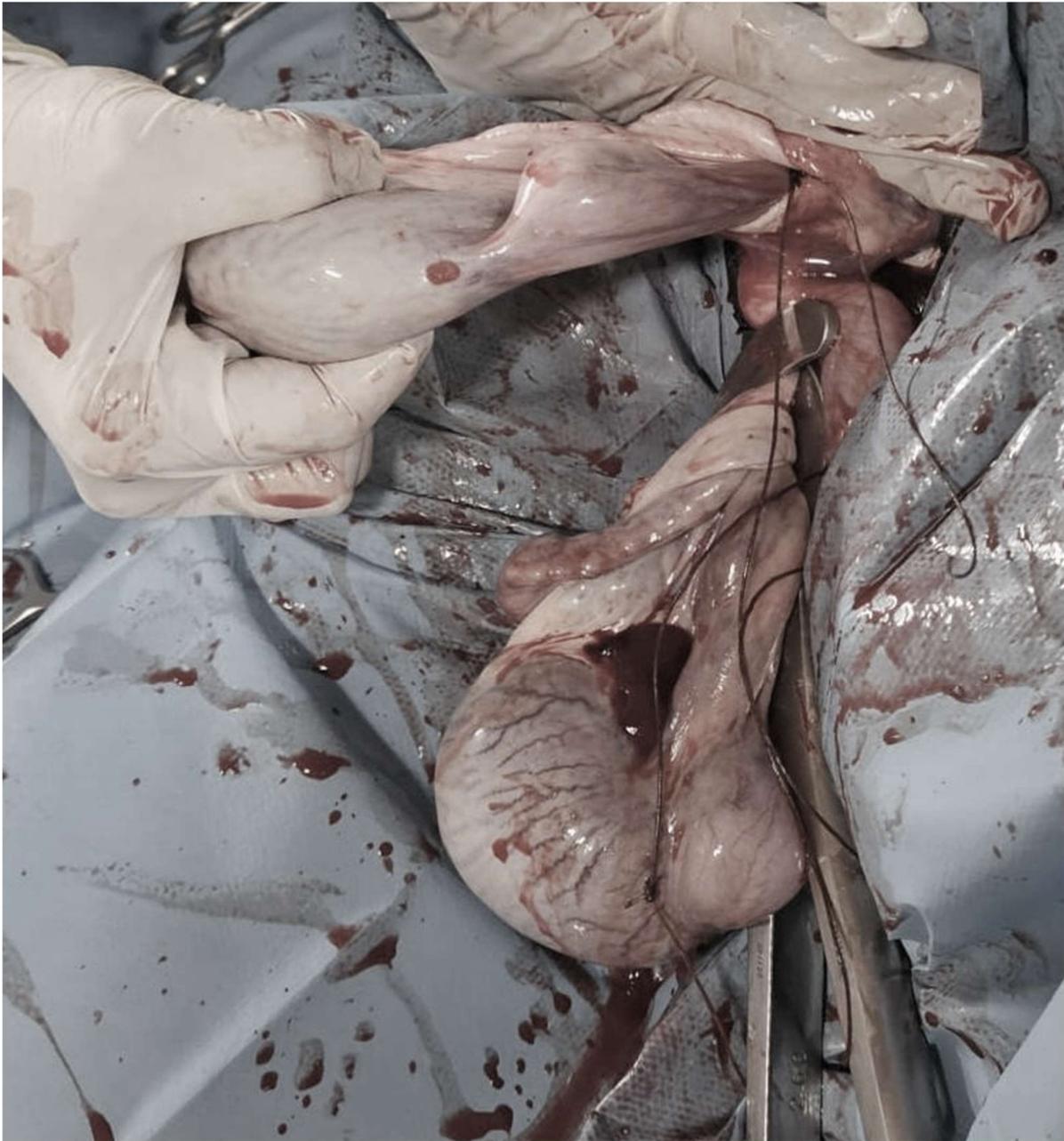

*Figura 3: La tunica vaginale avvolge ancora il dotto deferente e i vasi all'interno della vaginale che vengono oblitterati tramite l'emasculatore. Il cordone spermatico e i vasi annessi vengono legati tramite un filo da sutura riassorbibile, successivamente viene sempre attuata la creazione di una forte pressione di emostasi che permette il collabimento del dotto deferente e dei vasi attraverso uno strumento chiamato emasculatore.*



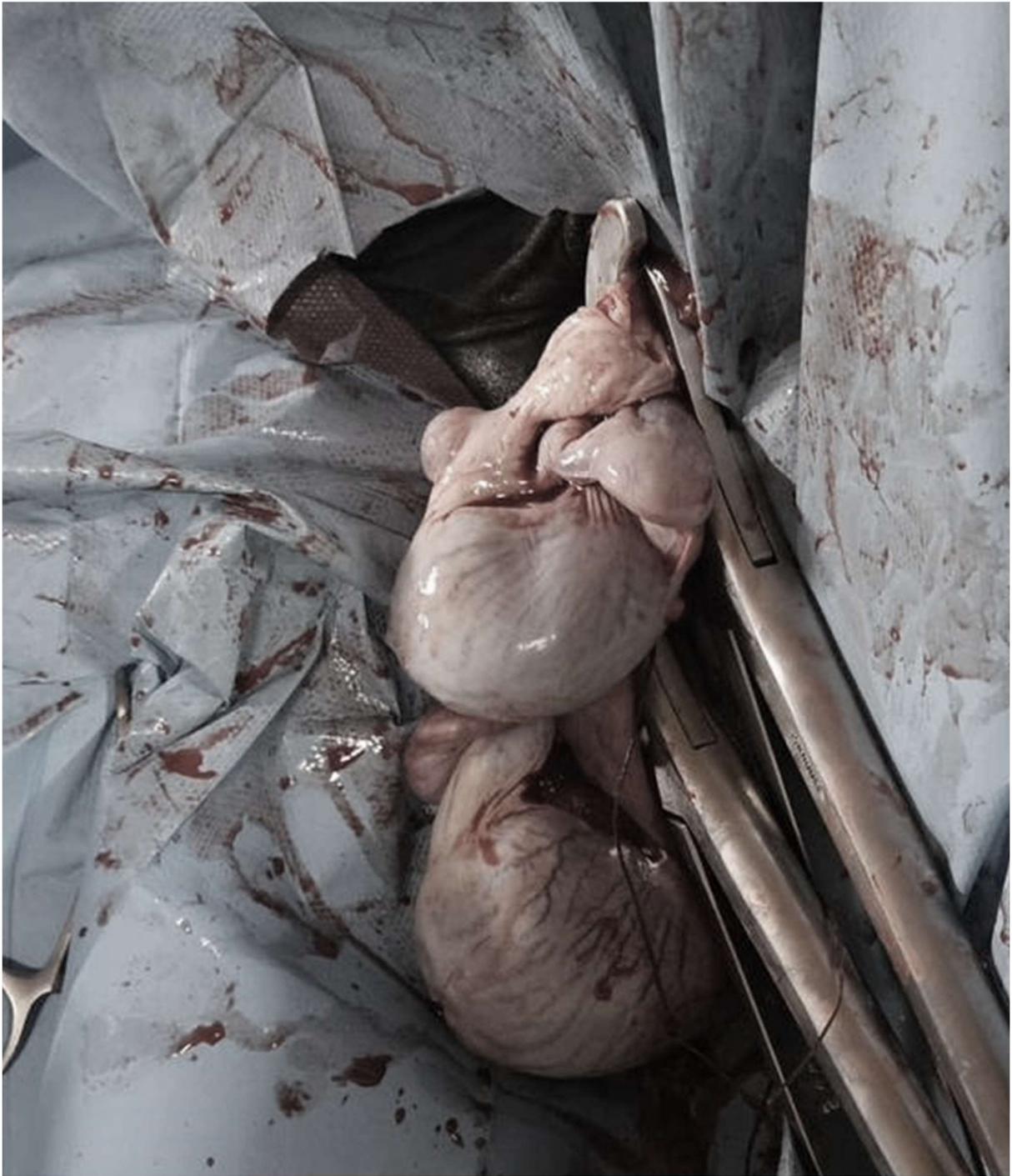

*Figura 4: Testicoli emasculati che vengono lasciati emasculati 5 minuti circa prima di recidere il dotto deferente, il legamento e il tronco vascolo nervoso*



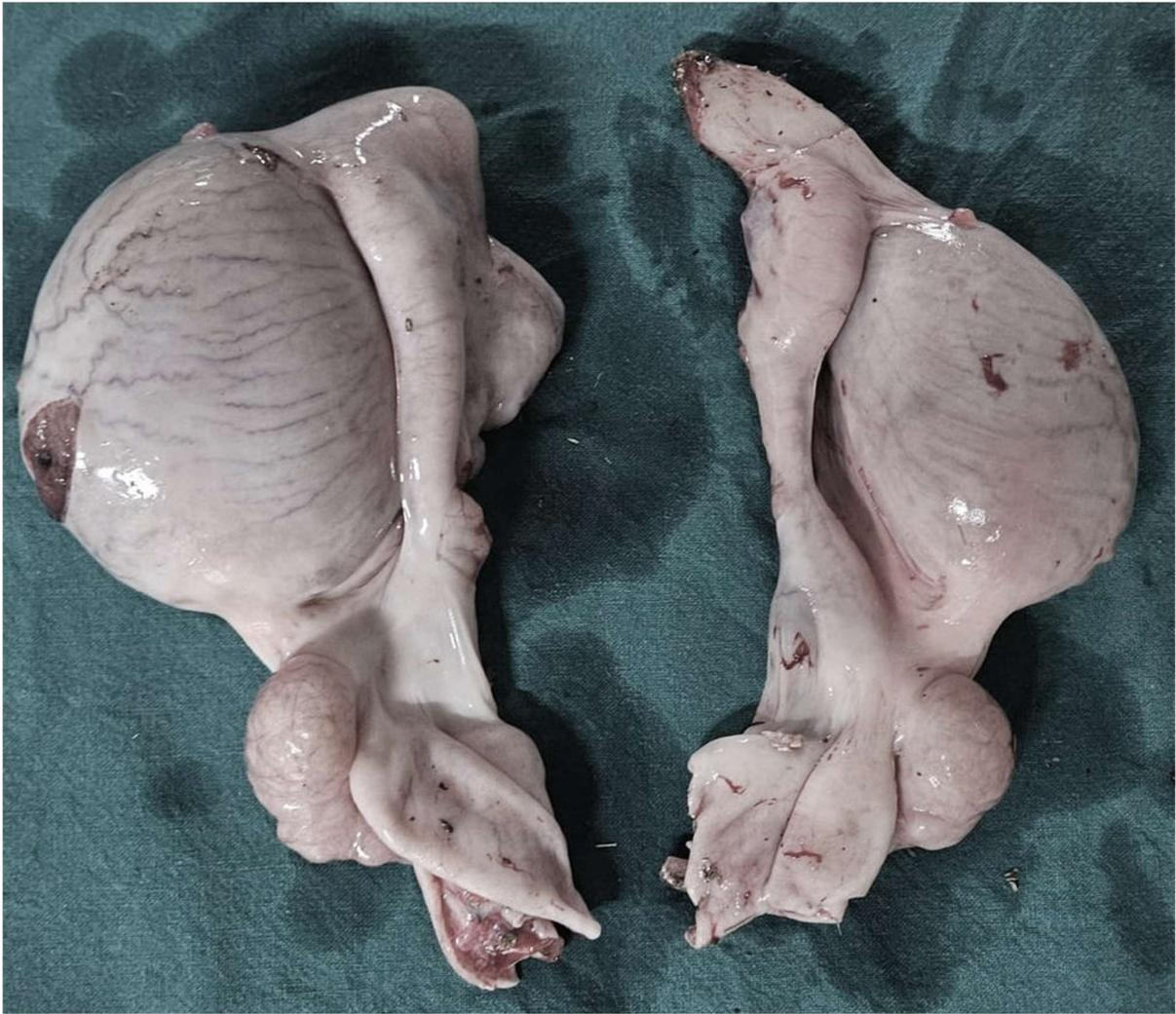

*Figura 5: Testicoli scoperti, corpo del testicolo, epididimo, dotto deferente reciso*